## 岐阜県歯科医師会口腔評価連携シート ORAL HEALTH ASSESSMENT TOOL(OHAT)

(Chalmers JM et al., 2005)

項目		0=健全		1=不良		2=病的	
	唇		正常、湿潤、ピンク		乾燥、ひび割れ、口角の発赤	2	腫脹や腫瘤、 赤色斑、白色斑、潰瘍性出血、 口角からの出血、潰瘍
舌			正常、湿潤、ピンク		不整、亀裂、発赤、 舌苔付着		赤色斑、白色斑、潰瘍、腫脹
歯肉・粘	占膜		正常、湿潤、ピンク、出血なし	- No.	乾燥、光沢、粗造、発赤 部分的な(1-6歯分)腫脹 義歯下の一部潰瘍		腫脹、出血(7歯分以上) 歯の動揺、潰瘍 白色斑、発赤、圧痛
唾	液		湿潤 漿液性		乾燥、べたつく粘膜、 少量の唾液 口渇感若干あり	ALL MALL	赤く干からびた状態 唾液はほぼなし、粘性の高い唾液 口渇感あり
残 存□□有□□			歯・歯根の う蝕または破折なし		3本以下の う蝕、歯の破折、残根、咬耗		4本以上のう蝕、歯の破折、残根、 非常に強い咬耗 義歯使用無しで3本以下の残存歯
義□□有□	歯	7)	正常 義歯、人工歯の破折なし 普通に装着できる状態	) Manifest	一部位の義歯、人工歯の破折 毎日1-2時間の装着のみ可能		二部位以上の義歯、人工歯の破折 義歯紛失、義歯不適合のため未装着 義歯接着剤が必要
口腔清	掃	100	口腔清掃状態良好 食渣、歯石、プラークなし	TO COLUMN	1-2部位に 食渣、歯石、プラークあり 若干口臭あり	940	多くの部位に 食渣、歯石、プラークあり 強い口臭あり
掘	痛		疼痛を示す言動的、身体的な 兆候なし	2 (5)	疼痛を示す言動的な兆候あり: 顔を引きつらせる、口唇を噛む 食事しない、攻撃的になる	4	疼痛を示す身体的な兆候あり: 頬、歯肉の腫脹、歯の破折、潰瘍、 歯肉下腫瘍。言動的な兆候もあり

日本語訳:東京医科歯科大学 松尾浩一郎、with permission by The Iowa Geriatric Education Center available for download: https://www.ohcw-tmd.com/research/ohat.html

本シートは東京医科歯科大学松尾一郎教授のご厚意により使用しています

## 口腔ケアプロトコール!

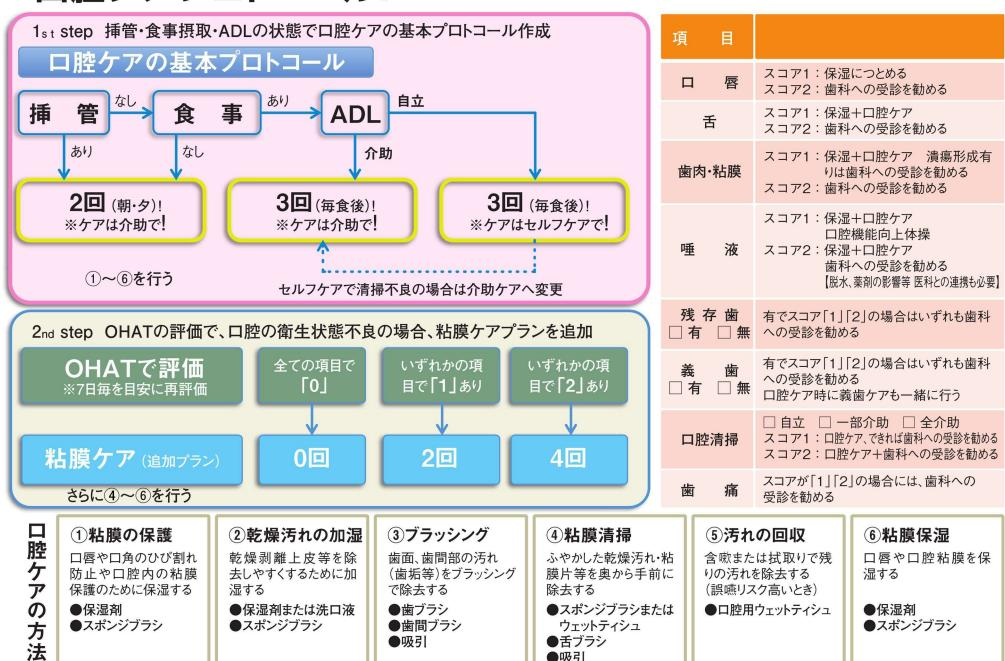

●吸引